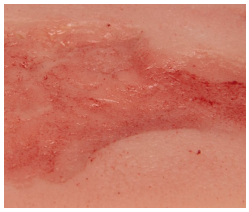
Venózní bércový vřed, malý, epitalizační fáze









Popis

Tato samopřiléhající rána představuje žilní bércový vřed, defekt substance v tkáni dolní končetiny v důsledku chronické žilní nedostatečnosti. Zobrazená epitalizační fáze představuje nejčastější vředovou chorobu (60 % až 80 % všech vředových chorob) ve fázi budování epitelové tkáně, která nakonec vede k uzavření rány. Tato malá rána je ideální pro přiložení v oblasti kotníku nebo bérce a přilne sama. Pro delší použití ji lze fixovat speciálním kožním lepidlem. Všechny materiály použité v tomto výrobku jsou dermatologicky nezávadné.

Dodáváno v úložném boxu.