

Arteriální bérkový vřed, malý, fáze exsudace



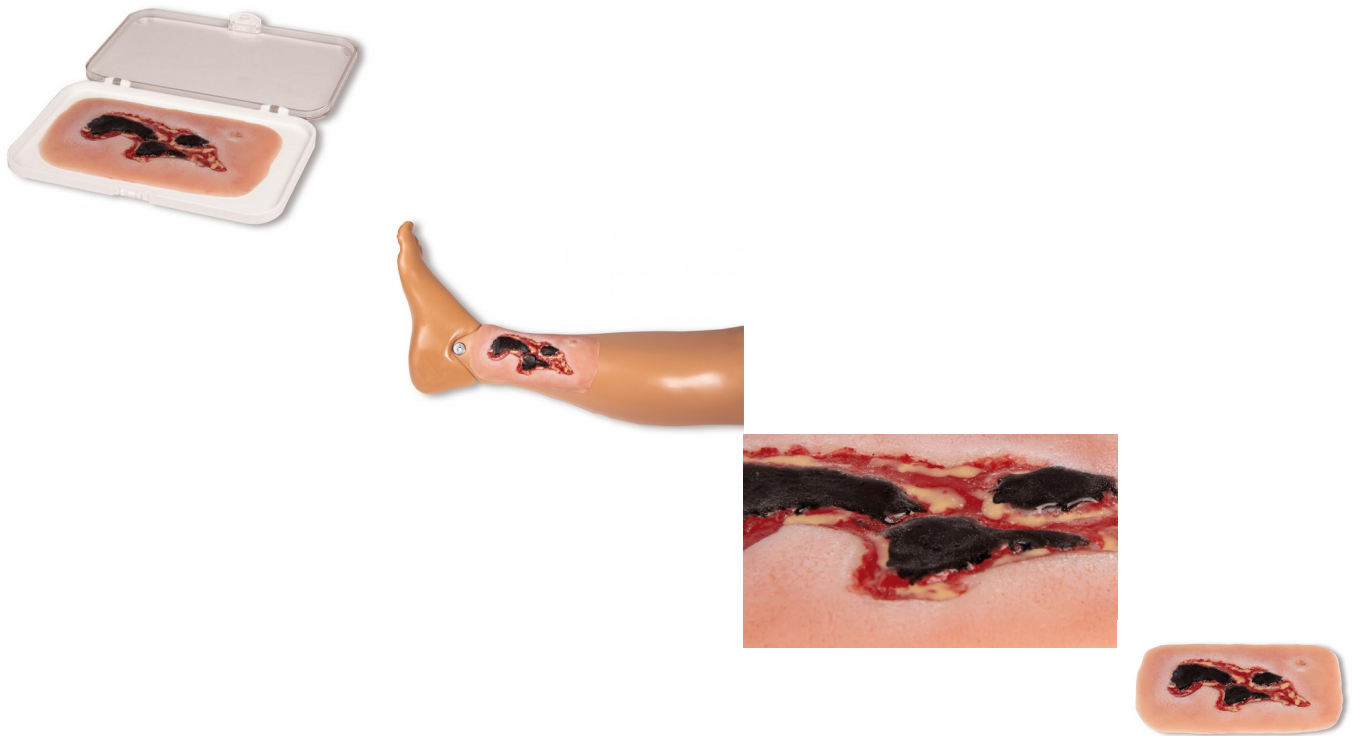

Popis

Tato samolepící rána představuje arteriální bérkový vřed, defekt substance v tkáni dolní končetiny v důsledku periferního arteriálního okluzivního onemocnění (PAOD). V důsledku nedostatečného prokrvení a s ním spojeného nedostatečného zásobení kyslíkem je hojení ran zpomaleno, jakákoli drobná poranění se mohou stát chronickými ranami. V této mulaci je nekróza tkáně znázorněna jako rozsáhlé černé plochy. Tato malá rána je ideální pro přiložení na kotník nebo bércec a přilne sama. Pro delší použití ji lze fixovat speciálním kožním lepidlem. Všechny materiály použité v tomto výrobku jsou dermatologicky nezávadné.

Dodáváno v úložném boxu.