Sakrální dekubit, vyčištěný



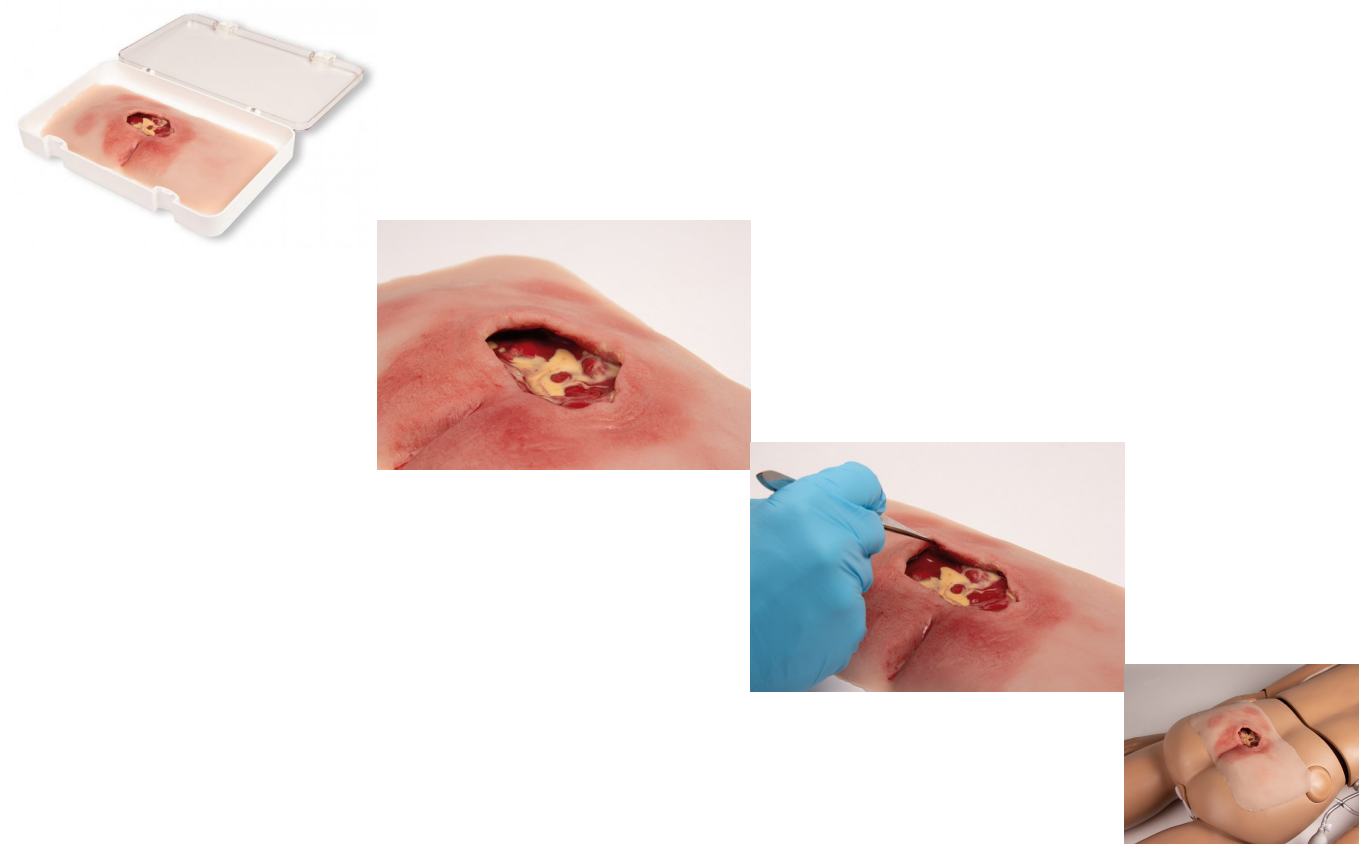

Popis

Tato imitace zobrazuje křížovou oblast s dekubitem po chirurgickém očištění. Nekrotická tkáň byla odstraněna, v ráně jsou podkožní kapsy. Rána je k dispozici buď čerstvě vyčištěná, nebo s exsudátem z rány. Imitaci lze použít k demonstraci podtlakové terapie rány. Imitace přilne ke kůži simulovaného pacienta nebo figuríny, pro delší nácvik ji lze fixovat speciálním kožním lepidlem. Anální řasa je znázorněna pro demonstraci typických problémů při převazu rány.

Dodáváno v úložném boxu.