Sakrální dekubit, neléčený



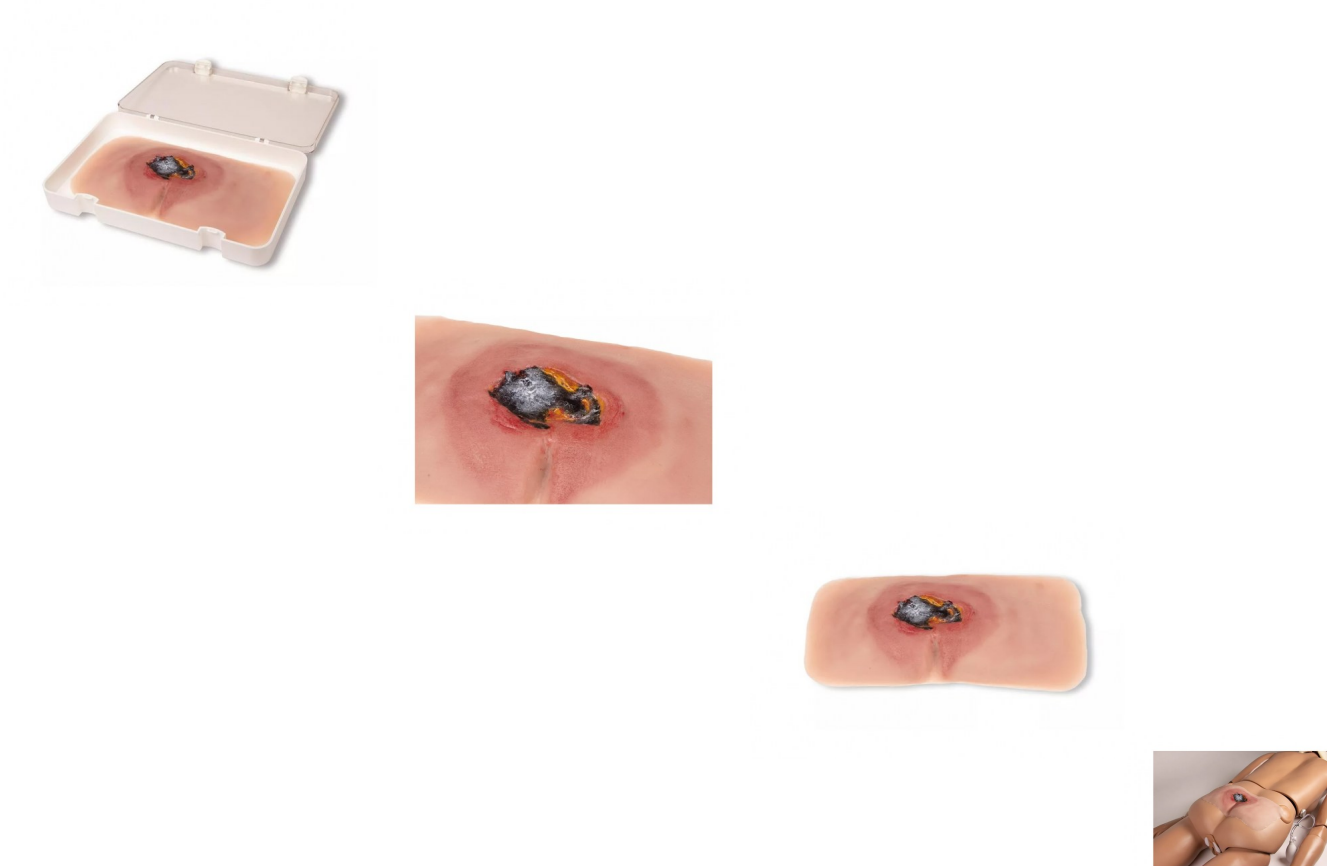

Popis

Tato imitace zobrazuje křížovou oblast s dekubitem v neošetřeném stadiu. Tkáň pod neustálým tlakem odumřela a je vidět nekrotická tkáň. Skutečnou velikost nekrotické oblasti nelze určit a je třeba ji chirurgicky ošetřit. Imitace rány přilne na simulované pacienty nebo figuríny, pro delší nácvik ji lze fixovat speciálním kožním lepidlem. Anální řasa je znázorněna pro demonstraci typických problémů při převazu rány.

Dodáváno v úložném boxu.