

Model disekce kolenního kloubu koně



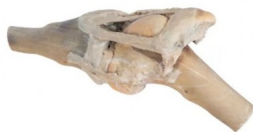

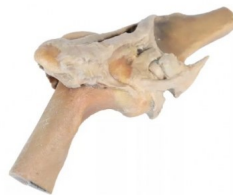

Popis

Model demonstruje vazy kolenního kloubu s nohou v extenzi (natažení). Při pohledu zepředu s čéškou a třemi čéškovými vazy. Viditelné jsou mediální a laterální menisky, kaudální zkřížený vaz, femoropatelární vaz a kolaterální vazy.