

## Model disekce pánve koně



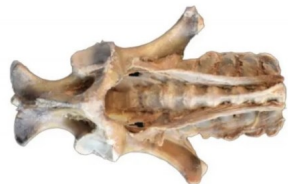

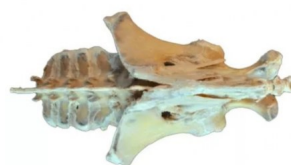

### Popis

Model je zaměřen na sakroiliakální kloub, při pitvě jsou obnaženy obě koxální kosti (os coxae): Ilium, pubis a ischium, spolu s bederními obratli a křížovou kostí. V sakroiliakálním kloubu lze identifikovat dorzální sakroiliakální vaz. Široký sakrokyčelní vaz v pánvi se táhne od laterálního křížového hřebene k sedacímu svalu a sedací kosti. Široký sakrotuberózní vaz pánve se táhne od laterálního hřebene kosti křížové až k sedacímu svalu. Ventrální podélný vaz spojuje ventrální stranu většiny kraniálních těl bederních obratlů.