

Model disekce nohy koně



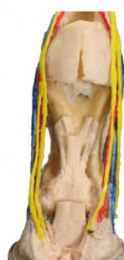

Popis

Model levé nohy ukazuje plantární (chodidlový) nervově-cévní svazek na obou stranách šlach flexorů. Na zadní straně modelu jsou identifikovány dvě šlachy extenzorů. Na plantárním (chodidlovém) aspektu metakarpofalangeálního a proximálního interfalangeálního kloubu je patrná disekce (odstranění tkání) vazů.