

## Model disekce přední končetiny psa



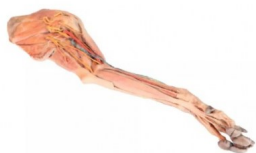

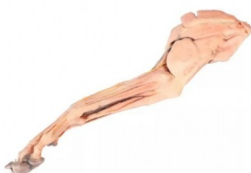

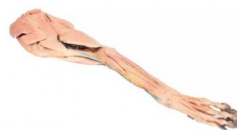

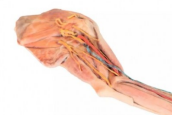

### Popis

Tento model demonstruje anatomii pravé přední končetiny psa od lopatky po tlapu. Vidíme ohybače a natahovače ramene v oblasti lopatky a přední končetiny v oblasti lokte. V předloktí vidíme ohybače a natahovače svalů nadprstí. Na mediální straně podpažní oblasti se zachovaly hlavní nervy pažní pleteně. Viditelné jsou rovněž dráhy brachiální a mediální tepny a příslušných žil. Na povrchu modelu byla zachována hlavová žíla spolu s laterálním kožním nervem antebrachialis předloktí. Podrobný anatomický popis na vyžádání.