

Model disekce zadní končetiny psa



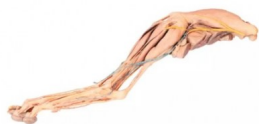

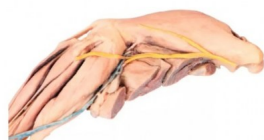

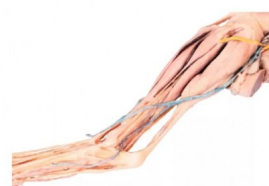

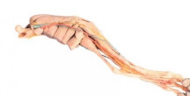

Popis

Tento model zobrazuje chirurgické odstranění tkání u svalstva dolní části zadní končetiny od poloviny stehna po tlapu. Viditelné jsou i nervy a cévy stehna a podkolenní jamky. Pouzdro stehenního kloubu je vyobrazeno tak, aby se ukázaly menisky a kolaterální klouby. Jsou vypreparovány dorzální a palmární anatomické struktury tlapy. Podrobný anatomický popis na vyžádání.