

## Ruka se šlachami, s nervy a karpálním tunelem



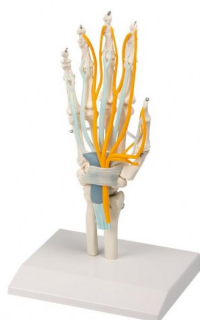

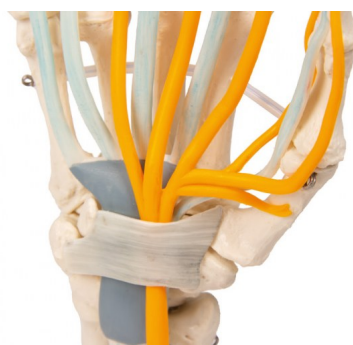

### Popis

Kostra ruky na podstavci. Model předloktí se šlachami, karpálním tunelem a nervy. Kostra je pružně upevněna na drátu složená z jednotlivých kostí. Zobrazeny jsou šlachy M. flexor digitorum superficialis (šlachy povrchového ohýbače prstů), M. flexor pollicis longus (šlacha dlouhého ohýbače palce), vagina communis tendinum musculorum flexorum (šlachová pochva), Lig. carpi transversum (karpální vaz) a N. medianus (střední nerv).

V životní velikosti