

Venózní bércový vřed, velký, fáze exsudace



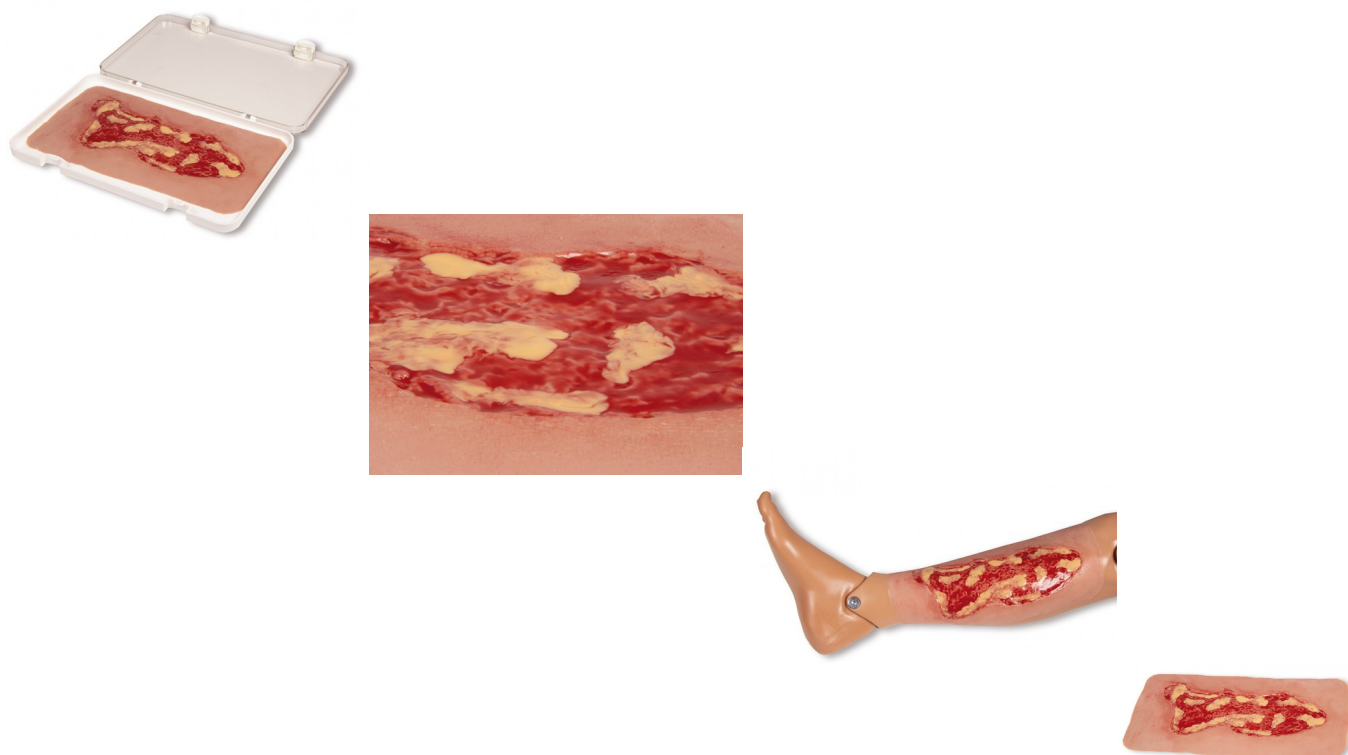

Popis

Tato samolepící rána představuje bércový vřed na noze, změny tkáně na dolní končetině v důsledku chronické žilní nedostatečnosti.

Zobrazená fáze exsudace představuje nejběžnější vředovou chorobu (60% až 80% ze všech vředových chorob) v neléčeném stavu. Fibrin a nadměrný výpotek z rány musí být během čištění odstraněny. Tato velká rána sama přilne ke kotníku nebo na dolní část končetiny. Pro delší použití může být fixována speciálním lepidlem na pokožku. Všechny materiály použité v tomto produktu jsou dermatologicky nezávadné.

Dodáváno v úložném boxu.