

3D- Disekce horní končetiny



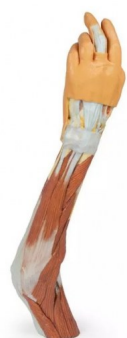

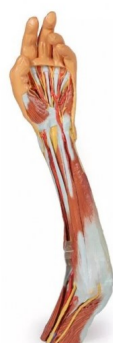

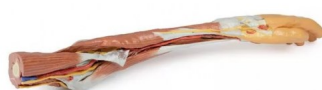

Popis

Tento 3D vytištěný model zobrazuje velkou část anatomie horní končetiny. V oblasti distálního ohybu horní končetiny a lokte/lokte ukazuje uspořádání šlachy bicepsu, pažní tepny a středového nervu od laterálního k mediálnímu. Aponeuróza bicepsu byla rozdělena tak, aby byly vidět základní struktury. Podrobný anatomický popis na vyžádání.