

3D- Disekce pravého chodidla



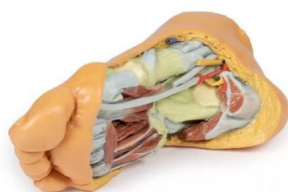

Popis

Tento 3D vytištěný model zobrazuje pravé chodidlo. Mediálně je vidět řezný okraj velké podkolenní žíly v povrchové fascii, těsně před řeznými okraji mediálních a laterálních plantárních tepen a nervů nad zadním svalem holenním. Povrchová fascie, plantární aponeuróza a povrchová svalovina byly odstraněny, aby se odkryla hluboká svalovina.