

3D - Dolní končetina, disekce stehna a pánve





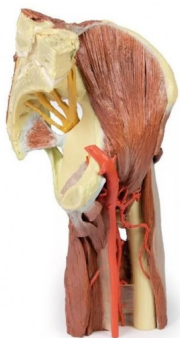

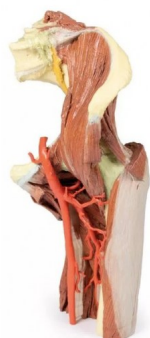

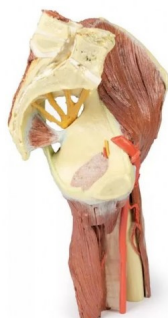

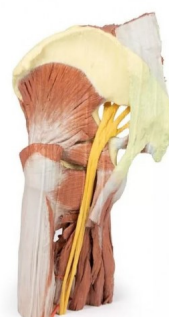

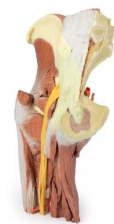

Popis

Tento 3D vytištěný model znázorňuje levou část pánve a stehna po hluboké disekci. Model zobrazuje vedení stehenní tepny a sedacího nervu od jejich proximálního počátku do středu stehenní kosti. Proximálně byla pánev rozříznuta podél středosagitální roviny a byly odstraněny pánevní vnitřnosti. V pánvi mezi křížovou a kyčelní kostí je zřetelný sval coccygeus, obturátorová tepna a nerv vstupující do obturátorového kanálu.

Podrobný anatomický popis na vyžádání.