Model svalů hlavy s krevními cévami



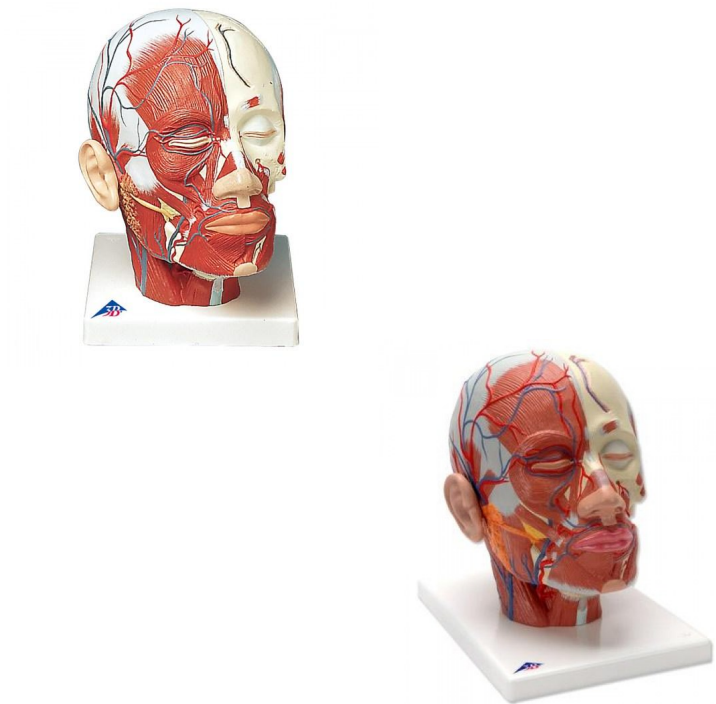

Popis

znázornění povrchového svalstva hlavy a krku (příušní žláza, submandibulární žláza -pravá polovina, hluboké svalstvo - levá polovina, částečně odhalená dolní čelist, krevní cévy)