

Dolní končetina pravá, spojeno drátem



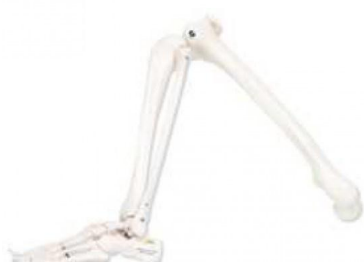

Popis mírně ohebné prsty a kotníkový kloub, kolenní kloub rovněž ohebný