

## Dolní končetina pravá, spojeno drátem



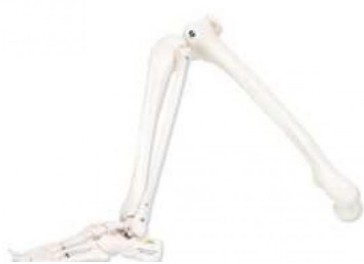

**Popis** mírně ohebné prsty a kotníkový kloub, kolenní kloub rovněž ohebný