

CT model bronchiálního stromu s hrtanem a průhlednými plícemi



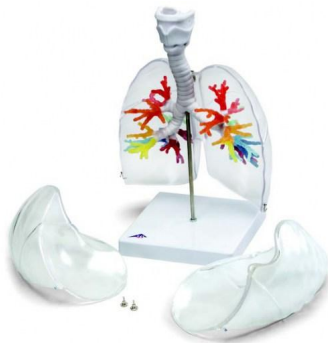

Popis unikátní CT model bronchiálního stromu získané z tomografických dat dospělého muže cca. 40 let, přirozené 3D zobrazení vztahů a vzájemné polohy segmentů průdušek, stejnou barvou rozlišen hrtan s jazyčkou, epiglottis a trachea s primárními a lobárními průduškami, odnímatelný hrtan v úrovni druhé tracheální chrupavky, různé segmenty průdušek barevně rozlišeny, odnímatelné průhledné plíce, na stojanu